Шейн. ганги.
(ganglia vertebralia)

Их надотз:

1) Gangl. cerv. craniale — до pars bas- на os occ.

2) " " medium — у кого есть имеется. лежит вверху ди- пр. нар. от 1-го ребра

3) Gangl. stellatum (звездч.) образ. от слиян. Gangl. cervic. caud. с первые 2–3 грудн. ганг.

— лежит нар. от 1-го ребра

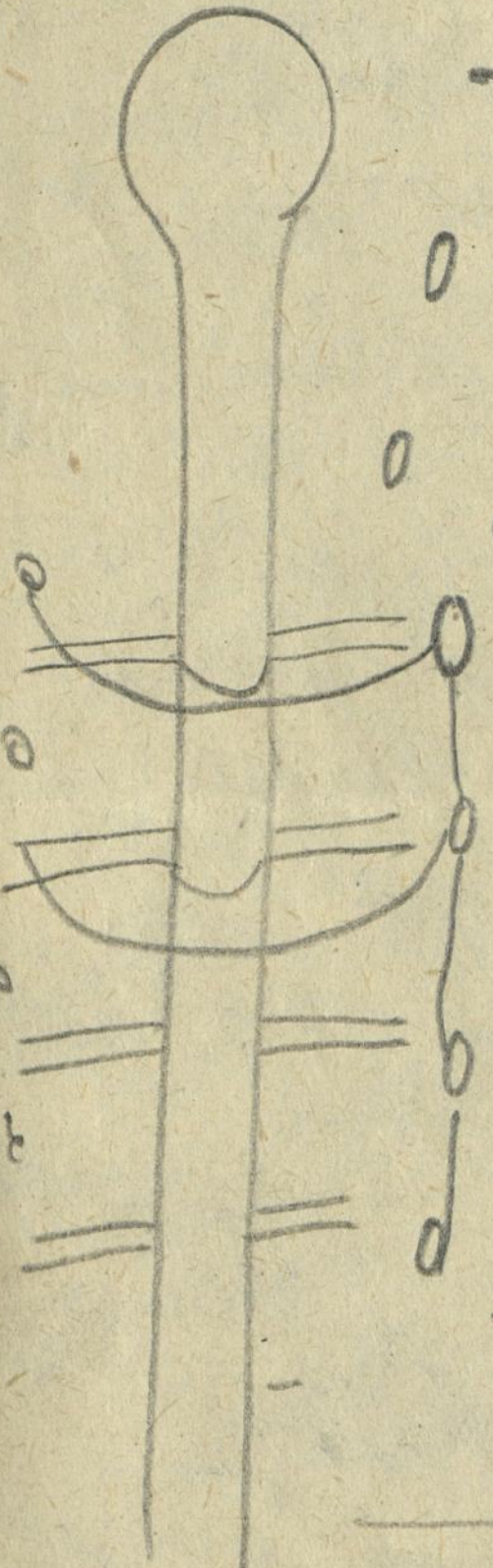

4) Грудные ~~шейн~~ шейн. ганглии.

Rami interganglionares

Rami transversi

truncus sympathicus

~~Rami communicantes albi — между гр. симп.~~

" " ~~grisei~~